



SOFÍA CONDE |

FOTOGRAFÍAS PRE-TRATAMIENTO



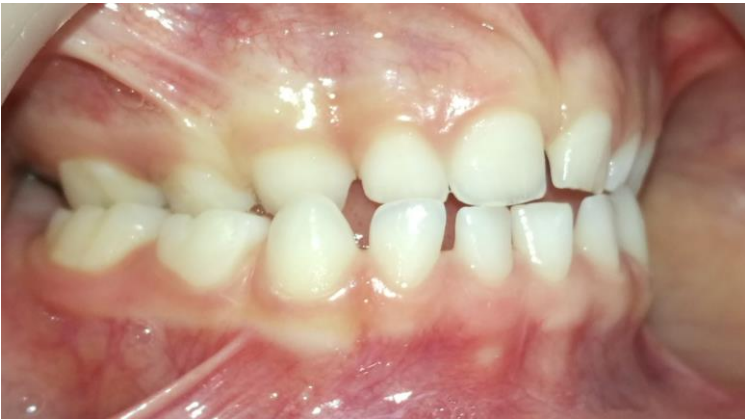

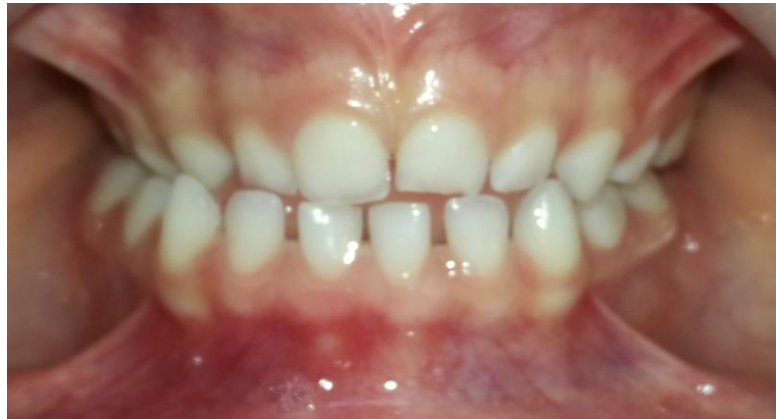

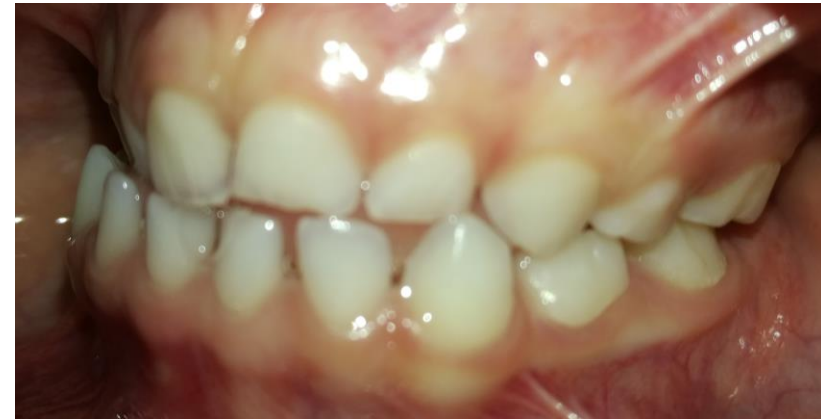

Sofía tenía una mordida cruzada funcional anterior y lateral derecha debido a una interferencia provocada por su canino de leche superior derecho a la hora de cerrar la boca. Para sortearlo desviaba su mentón hacia este lado.

PISTAS DE COMPOSITE



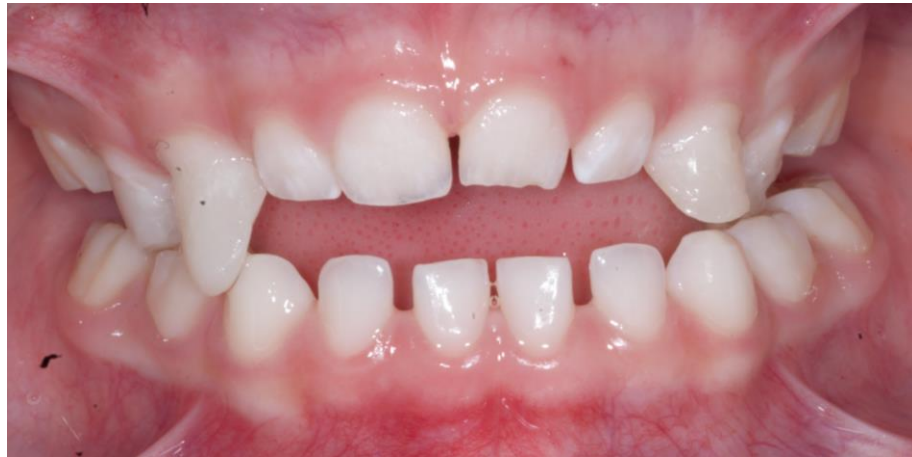

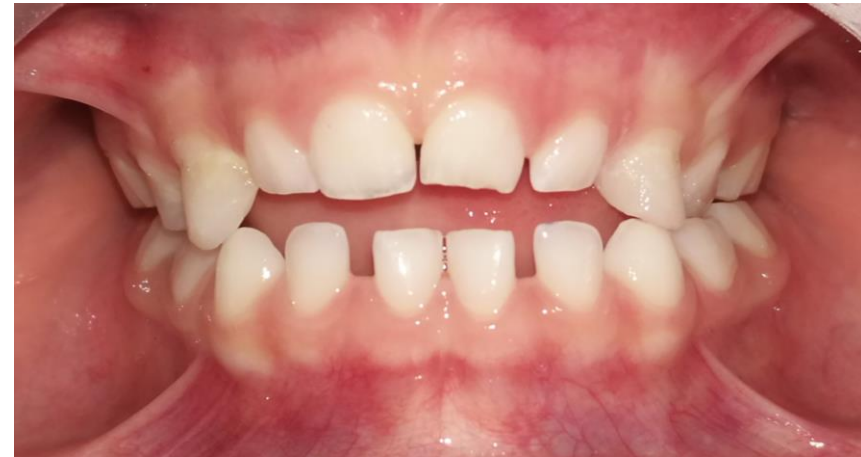

Modificamos la forma de sus dientes y la ajustamos paulatinamente de forma que la masticación se vuelva a centrar y consecuentemente su boca se vaya adaptando a las nuevas condiciones que permitirán un correcto desarrollo.

FOTOGRAFÍAS POST-TRATAMIENTO



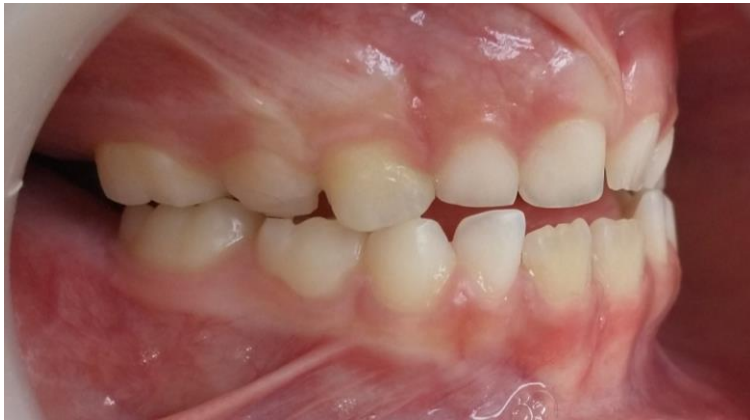

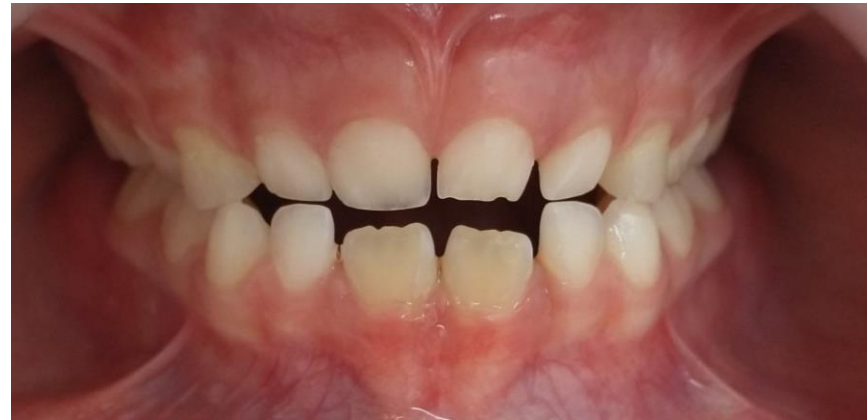

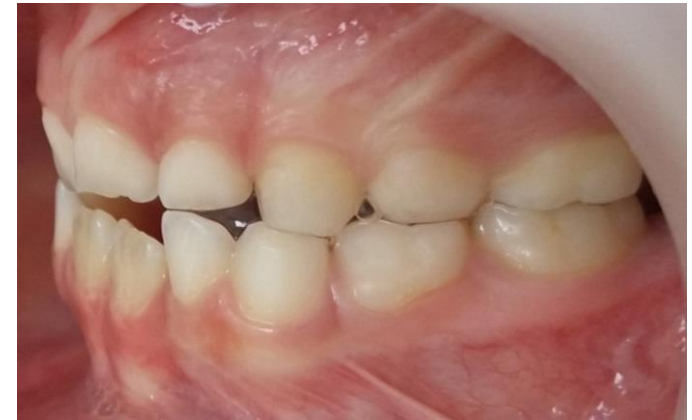

Al final de esta pequeña etapa de tratamiento logramos nuestro objetivo. La boca de Sofía está bien centrada y no hay trabas que impidan el desarrollo de su maxilar. A partir de ahora la acompañaremos durante su crecimiento para controlar el desarrollo de su boca y ciertos problemas funcionales que podrían entorpecerlo.